



## Présentation d'un Cas Clinique

Le 03/03/2024. Le service de la pathologie des grands animaux de l'I.S.V de Tiaret a reçu une vache race Montbéliarde appartenant à un éleveur de Sougueur (Kharoubi hadj Abed) âgée de 4 ans qui présente une anorexie brusque avec un syndrome algique.

Après un examen clinique qui a révélé une T°: 38.8°C et les diverses méthodes d'exploration du réseau à savoir la pression ou la percussion pour mettre en évidence la douleur qui sont plus moins discrète.

Il a été décidé de faire une ruminotomie qui permettra non seulement de retirer les CE s'ils existent mais aussi de vérifier l'extension des lésions et donc d'affiner le pronostic.

Après l'intervention notre suspicion s'est avéré correcte à savoir présence de deux corps étranges métalliques implanté dans les alvéoles du réseau.







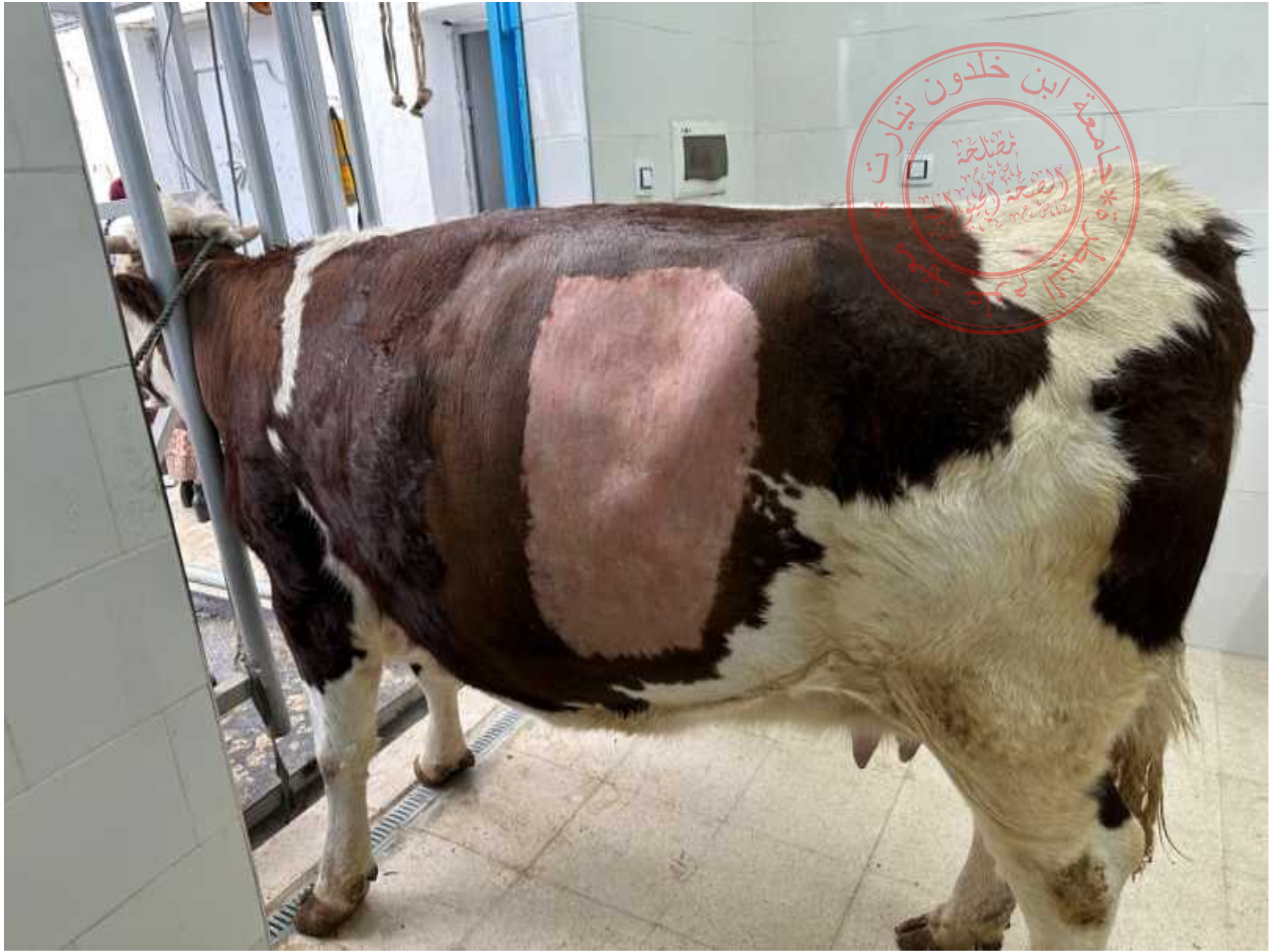

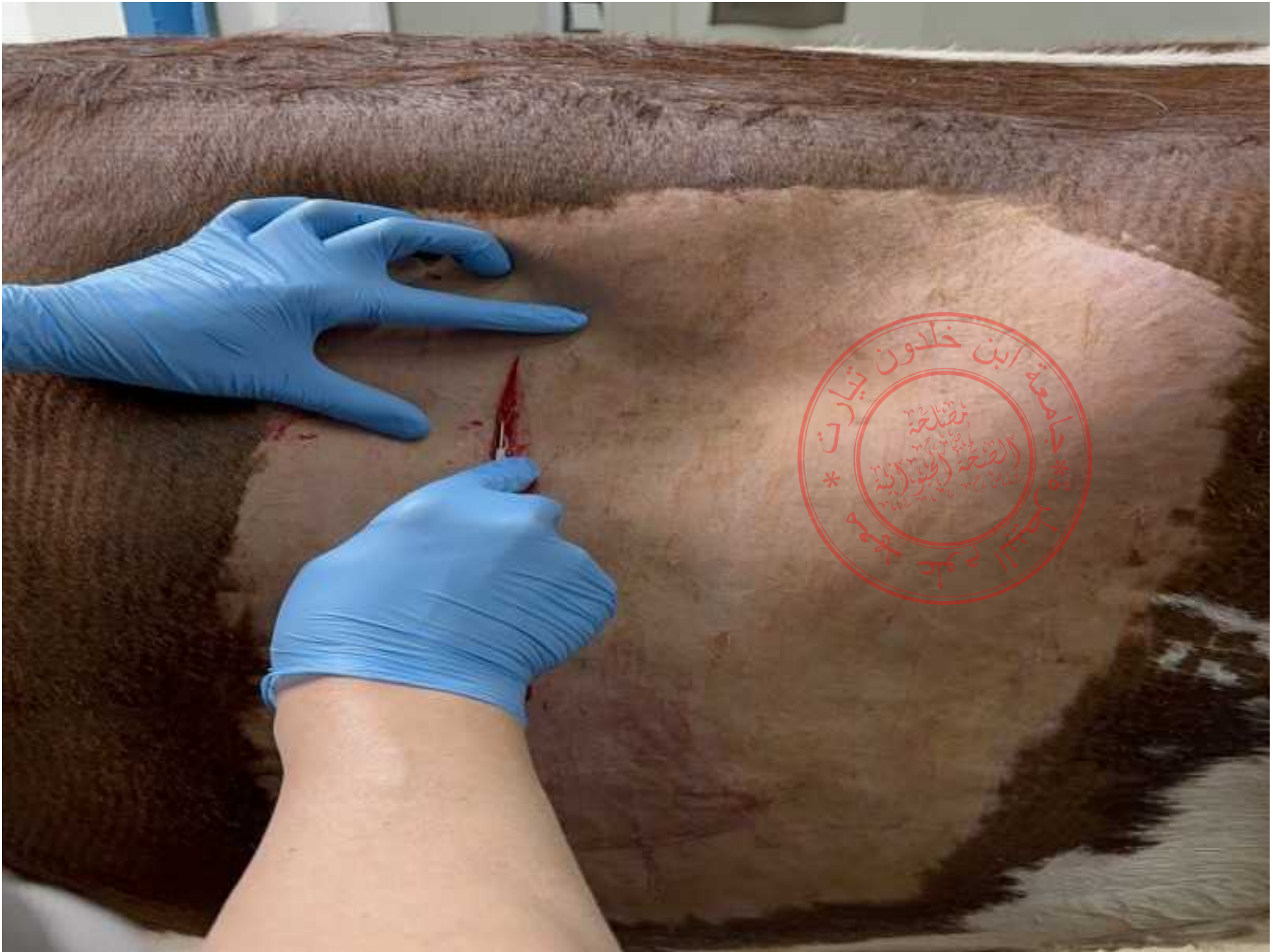

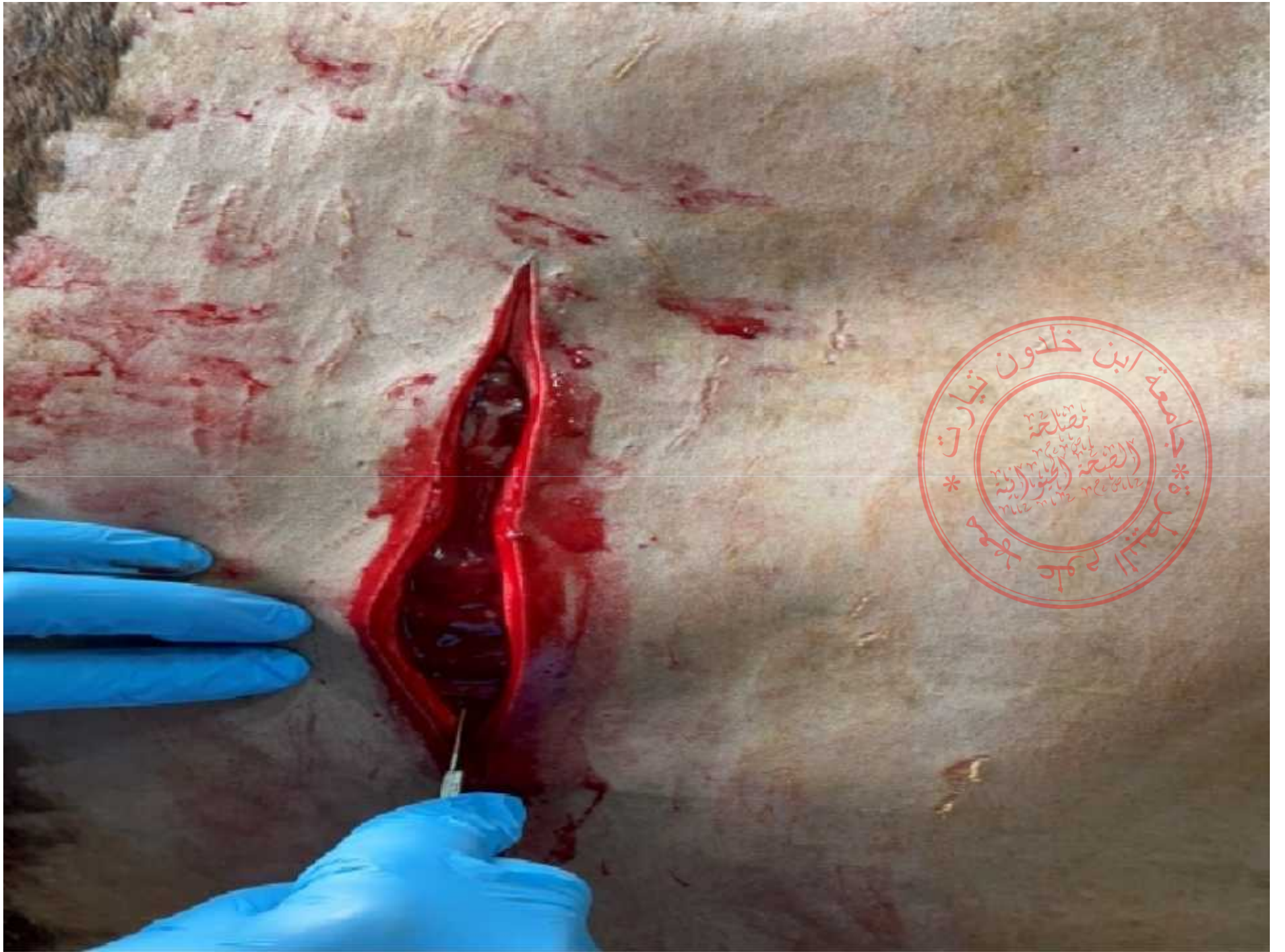

جامعة ابن خلدون تيارت \*  
الكلية البيطرية  
قسم الجراحة  
الطبيعية  
علوم البيطرية  
الطبيعية











